

**LAUDO**

| NOME                     | IDADE                       | ESPÉCIE            | RAÇA/CLASSE      | SEXO    | RG               | CHIP/TATUAGEM    |
|--------------------------|-----------------------------|--------------------|------------------|---------|------------------|------------------|
| AMORA                    | 1 ano 27 dias               | CANINA             | PASTOR DE SHE TL | F       |                  |                  |
| TUTOR                    | CLÍNICA                     | VETERINÁRIO        | FICHA            | CRMV    | DATA CADASTRO    | DATA LAUDO       |
| JAIRO FERNANDES DE ABREU | INSEMINAR REPRODUÇÃO ANIMAL | DANIEL COUTO UCHÔA | 31842            | 1693-CE | 08/07/2023 14:17 | 08/07/2023 17:47 |

**EXAME RADIOGRÁFICO:****Região:** Coxofemural**Projeções:** Ventrodorsal e Laterolateral Direita**ASPECTOS RADIOGRÁFICOS DEMONSTRAM:**

- Ossos pélvicos sem alterações nas projeções em estudo;
- Articulações coxofemorais congruentes e coaptadas, com os centros geométricos das cabeças femorais internos em relação aos bordos acetabulares dorsais;
- Ângulo de Norberg perfazendo aproximadamente 106 graus a direita e 108 graus a esquerda;
- Cabeças femorais cilíndricas e colos femorais destacados;
- Epífises e diáfises femorais sem alterações;
- Patelas posicionadas em seus respectivos sulcos trocleares, com radiopacidade e contornos preservados;
- Sesamoides do músculo gastrocnêmico sem alterações (fabelas);
- Interlinha articular femorotibiopatelar preservada bilateralmente;
- Epífises e diáfises proximais das tíbias e das fíbulas preservadas;
- Tecidos moles adjacentes sem alterações;
- Segmentos da coluna lombossacra sem alterações nas projeções em estudo;

**Impressão diagnóstica:**

- Neste exame não há alteração radiográfica significativa.
- Aspectos radiográficos compatíveis com articulações coxofemorais dentro dos limites da normalidade - grau A (H.D. -).

**Observações:**

- Salieta-se que o laudo oficial de displasia coxofemoral é realizado em paciente com 24 meses de idade completos.

**Assinado eletronicamente por CRMV 9855 Médica Veterinária Cintia Cedro Duquesne, Porto Alegre.**

**IMAGENS DO LAUDO**



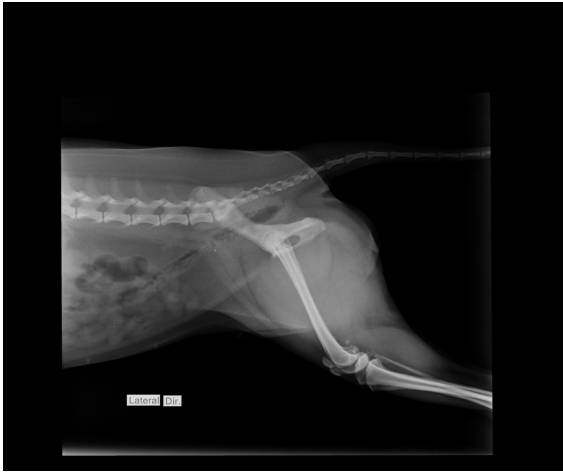

(<https://apiivetlab.azurewebsites.net/examesimages/31842-2-1.jpg>)



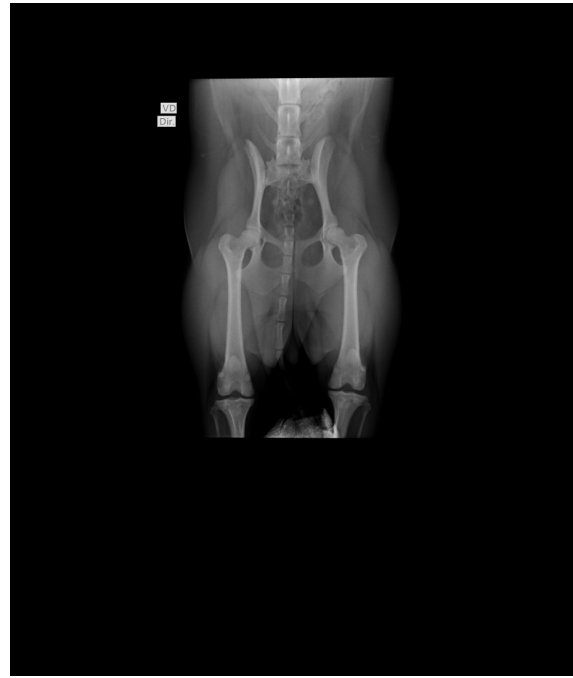

(<https://apiivetlab.azurewebsites.net/examesimages/31842-2-2.jpg>)

*Lucilma Gurgel*

Lucilma Gurgel Leite  
CRMV - 1393