

## LAUDO

<i>Nome</i>	<i>Idade</i>	<i>Espécie</i>	<i>Raça/Classe</i>	<i>Sexo</i>	<i>RG</i>	<i>Chip/Tatuagem</i>
NINA	1 ano 3 meses 16 dias	CANINA	PASTOR DE SHETL	F		
<i>Tutor</i>		<i>Telefone</i>	<i>Ficha</i>		<i>Data Cadastro</i>	
ANDRE LUIS GONDIM ADJAFRE		9 9984-2624	15313		12/05/2022 17:20	
<i>Clínica</i>	<i>Veterinário</i>		<i>CRMV</i>		<i>Data Laudo</i>	
INSEMINAR REPRODUÇÃO ANIMAL	DANIEL COUTO UCHÔA		1693-CE		<b>12/05/2022 21:12</b>	

**REGIÃO:** ARTICULAÇÕES COXOFEMORAIS

**POSICIONAMENTO:** Radiografias obtidas em projeções laterolateral direita e ventrodorsal.

### ACHADOS RADIOGRÁFICOS:

Ângulos acetabulares, segundo Norberg, medindo em torno de 105° em coxofemoral direita e 106° em coxofemoral esquerda.

Cabeças femorais e acetábulo, direito e esquerdo, congruentes, apresentando espaço articular estreito e regular.

Acetábulo, direito e esquerdo, apresentando boa profundidade com bordos cranio laterais pontiagudas e ligeiramente arredondadas.

Cabeças femorais arredondadas sem sinais de alterações morfológicas.

Colos femorais, bilateralmente, apresentando boa angulação em relação ao eixo longo de fêmur.

Patelas direita e esquerda encaixadas em sulcos trocleares de fêmures sem sinais de luxações.

### IMPRESSÃO DIAGNÓSTICA:

Aspectos radiográficos sugestivos de articulações sem sinais de displasia coxofemoral (Grau A // H.D.-).

### OBSERVAÇÕES:

Laudos definitivos de displasia coxofemoral são emitidos apenas para animais com 12 meses de vida completos.

Exame realizado sem utilização de contenção química.

## IMAGENS DO LAUDO





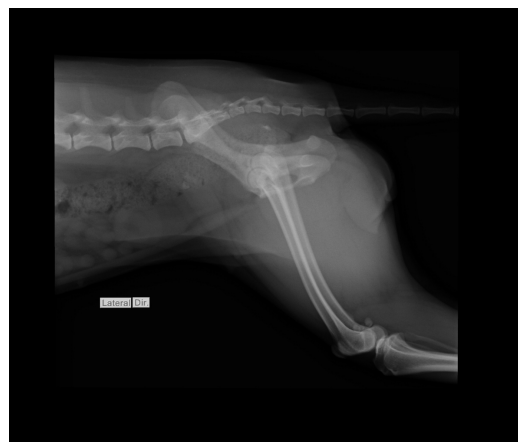

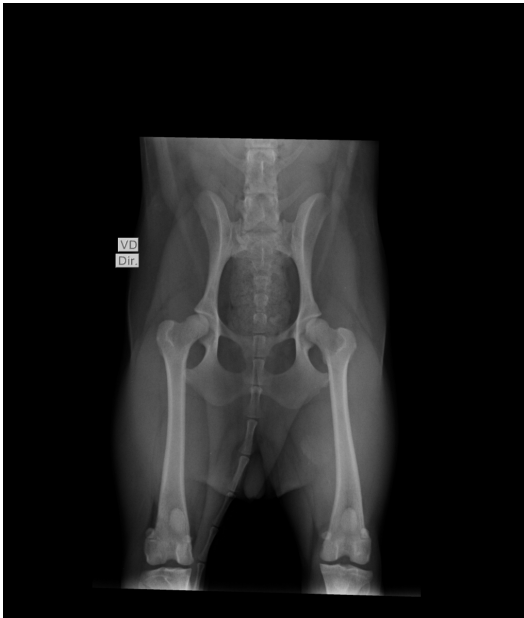

**Dra. Caroline Coelho Rocha**  
CRMV - CE 2927