

## LAUDO

Nome	Idade	Espécie	Raça/Classe	Sexo	RG	Chip/Tatuagem
FRIDA	Não Informado	CANINA	PASTOR DE SHETL	F		
Tutor		Telefone	Ficha			Data Cadastro
ANDRE LUIS GONDIM ADJAFRE		9 9984-2624	6348			21/09/2021 14:07
Clinica		Veterinário	CRMV			Data Laudo
INSEMINAR REPRODUÇÃO ANIMAL		DANIEL COUTO UCHÔA	1693-CE			<b>21/09/2021 15:34</b>

**REGIÃO:** ARTICULAÇÕES COXOFEMORAIS

**POSICIONAMENTO:** Radiografia obtida em projeção ventrodorsal.

**ACHADOS RADIOGRÁFICOS:**

Ângulos acetabulares, segundo Norberg, medindo em torno de 109° em coxofemoral direita e 107° em coxofemoral esquerda.

Cabeças femorais e acetábulos, direito e esquerdo, congruentes, apresentando espaço articular estreito e regular.

Acetábulos, direito e esquerdo, apresentando boa profundidade com bordos craniolaterais ponteagudas e ligeiramente arredondadas.

Cabeças femorais arredondadas sem sinais de alterações morfológicas.

Colos femorais, bilateralmente, apresentando boa angulação em relação ao eixo longo de fêmur.

Patelas direita e esquerda encaixadas em sulcos trocleares de fêmures sem sinais de luxações.

**IMPRESSÃO DIAGNÓSTICA:**

Aspectos radiográficos sugestivos de articulações sem sinais de displasia coxofemoral (Grau A // H.D.-).

**OBSERVAÇÕES:**

Exame realizado sem a utilização de contenção química.

### IMAGENS DO LAUDO





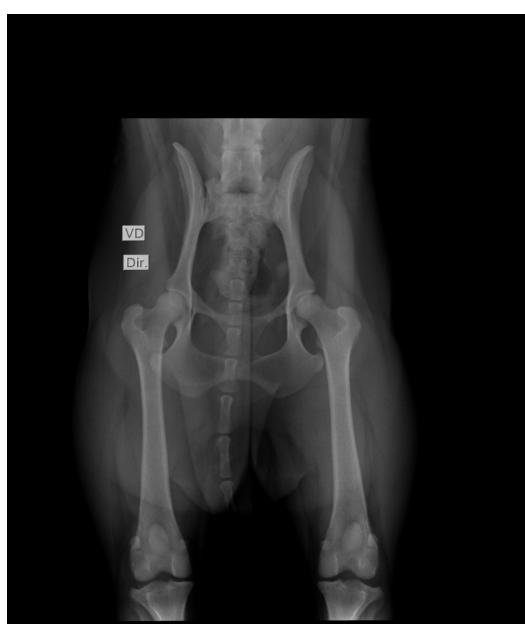

Antônia Iraína Mota Campos  
CRMV - 1839