

LAUDO

<i>Nome</i>	<i>Idade</i>	<i>Espécie</i>	<i>Raça/Classe</i>	<i>Sexo</i>	<i>RG</i>	<i>Chip/Tatuagem</i>
PANDORA	Não Informado	CANINA	PASTOR DE SHETL	F		
<i>Tutor</i>		<i>Telefone</i>	<i>Ficha</i>		<i>Data Cadastro</i>	
ANDRE LUIS GONDIM ADJAFRE		9 9984-2624	6349		21/09/2021 14:09	
<i>Clínica</i>	<i>Veterinário</i>		<i>CRMV</i>		<i>Data Laudo</i>	
INSEMINAR REPRODUÇÃO ANIMAL	DANIEL COUTO UCHÔA		1693-CE		21/09/2021 15:37	

REGIÃO: ARTICULAÇÕES COXOFEMORAIS

POSICIONAMENTO: Radiografia obtida em projeção ventrodorsal.

ACHADOS RADIOGRÁFICOS:

Ângulos acetabulares, segundo Norberg, medindo em torno de 109° em coxofemoral direita e 112° em coxofemoral esquerda.

Cabeças femorais e acetábulos, direito e esquerdo, congruentes, apresentando espaço articular estreito e regular.

Acetábulos, direito e esquerdo, apresentando boa profundidade com bordos craniolaterais ponteagudas e ligeiramente arredondadas.

Cabeças femorais arredondadas sem sinais de alterações morfológicas.

Colos femorais, bilateralmente, apresentando boa angulação em relação ao eixo longo de fêmur.

Patelas direita e esquerda encaixadas em sulcos trocleares de fêmures sem sinais de luxações.

IMPRESSÃO DIAGNÓSTICA:

Aspectos radiográficos sugestivos de articulações sem sinais de displasia coxofemoral (Grau A // H.D.-).

OBSERVAÇÕES:

Exame realizado sem a utilização de contenção química.

IMAGENS DO LAUDO





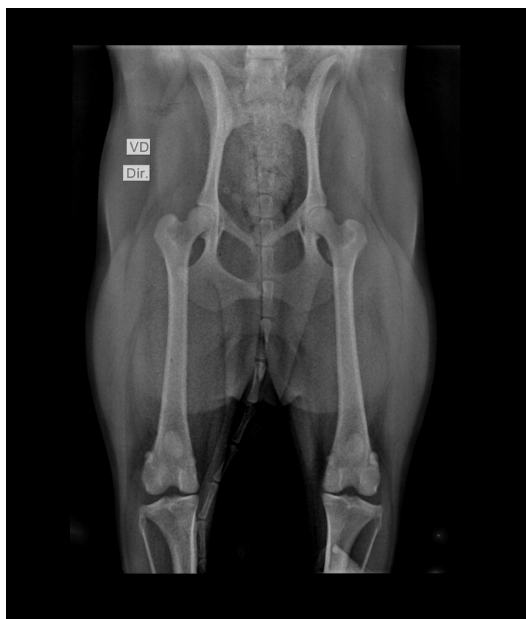

Antônia Iraina Mota Campos
CRMV - 1839