



LAUDO

<i>Nome</i>	<i>Idade</i>	<i>Espécie</i>	<i>Raça/Classe</i>	<i>Sexo</i>	<i>RG</i>	<i>Chip/Tatuagem</i>
ELVIS	1 ano e 9 meses	CANINA	PASTOR DE SHETL	M		
<i>Tutor</i>		<i>Telefone</i>	<i>Ficha</i>		<i>Data Cadastro</i>	
JAIRO FERNANDES DE ABREU			1376		05/06/2021 14:59	
<i>Clínica</i>		<i>Veterinário</i>	<i>CRMV</i>		<i>Data Laudo</i>	
RAQUEL QUEIROZ DE MENEZES		RAQUEL QUEIROZ DE MENEZES	1667 - CE		05/06/2021 17:21	

REGIÃO: ARTICULAÇÕES COXOFEMORAIS

POSICIONAMENTO: Radiografias obtidas em projeções laterolateral direita e ventrodorsal.

ACHADOS RADIOGRÁFICOS:

Ângulos acetabulares, segundo Norberg, medindo em torno de 115° em coxofemoral direita e 114° em coxofemoral esquerda.

Cabeças femorais e acetábulos, direito e esquerdo, congruentes, apresentando espaço articular estreito e regular.

Acetábulos, direito e esquerdo, apresentando boa profundidade com bordos craniolaterais ponteadas e ligeiramente arredondadas.

Cabeças femorais arredondadas sem sinais de alterações morfológicas.

Colos femorais, bilateralmente, apresentando boa angulação em relação ao eixo longo de fêmur.

Patelas direita e esquerda encaixadas em sulcos trocleares de fêmures sem sinais de luxações.

Presença de placa metálica fixada ao aspecto medial de tibia direita associada à presença de um pino metálico intramedular com sua extremidade proximal no interior do espaço articular de joelho direito.

IMPRESSÃO DIAGNÓSTICA:

Aspectos radiográficos sugestivos de articulações sem sinais de displasia coxofemoral (Grau A // H.D.-).

OBSERVAÇÕES:

Exame realizado sem a utilização de contenção química.

IMAGENS DO LAUDO



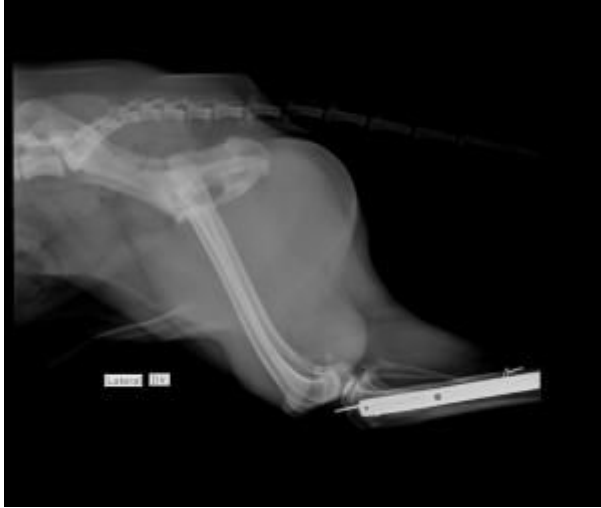

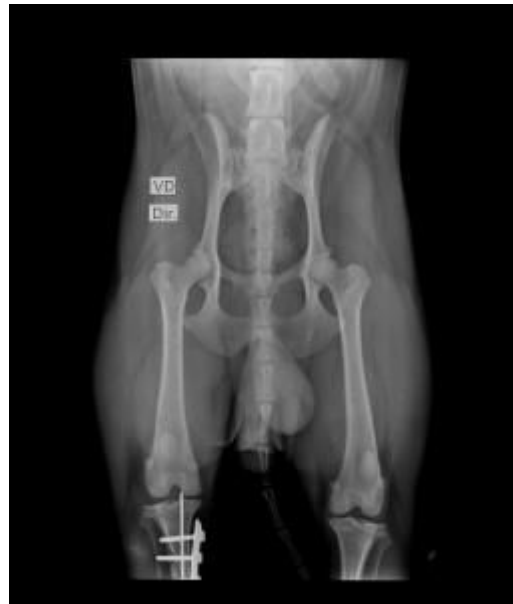

Antônia Iraína Mota Campos
CRMV - 1839